OSTÉITE CHRONIQUE TRAITÉE PAR CHROMATOTHÉRAPIE MÉTHODE AGRAPART À PROPOS D'UN CAS

47^{èmes} journées
de la couleur
le 28/09/2024



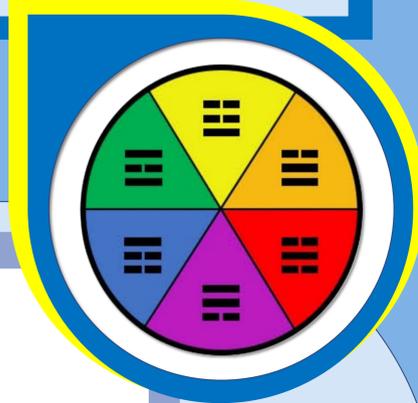

AUTEUR : DR BENCHIKH LEHOCINE SONIA
CHROMATOTHERAPEUTE À ALGER
MAIL : BENCHIKH.SONIA@GMAIL.COM

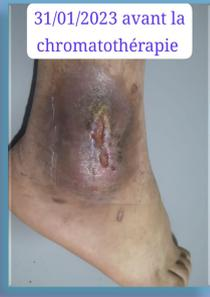

Objectif :

Évaluation clinique et radiologique
d'une ostéite chronique de la malléole externe traitée
par la chromatothérapie méthode Agrapart

Introduction :

L'ostéite chronique est secondaire à une infection osseuse, d'évolution trainante, responsable d'une destruction du tissu osseux, Il s'agit essentiellement d'ostéite post traumatique et post opératoire. Le diagnostic est clinique, se manifestant par des douleurs osseuses et des fistules cutanées. Les examens radiologiques (scanner et IRM) permettent d'étudier l'état osseux, et l'extension des lésions. Le traitement est en général médico-chirurgical.



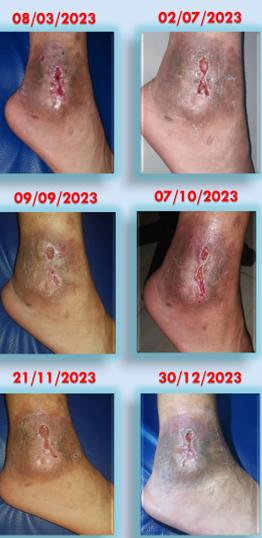

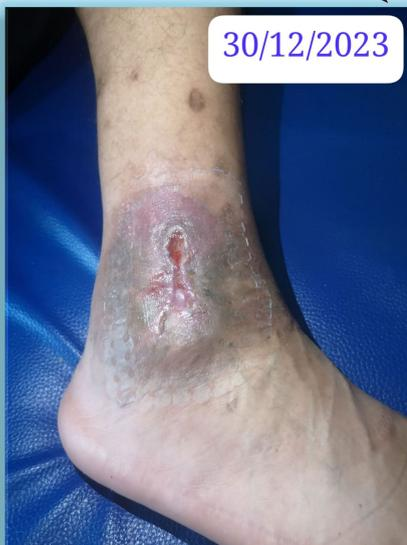

OBSERVATION :

Il s'agit de Monsieur R.M âgé de 33 ans, aux antécédents de fracture bimalleolaire de la cheville droite, remontant à 04 ans opérée plusieurs fois, compliquée d'une ostéite chronique, depuis décembre 2022, diagnostic confirmé par le scanner. Il a consulté le 31/01/2023, à l'examen état général conservé, avec une plaie fistulisée en regard de la malléole externe. L'analyse énergétique m'a orienté vers du froid en surface et en profondeur, le corps matière réagit par de la chaleur matière (infection, inflammation) pour compenser l'insuffisance de l'énergie chaleur, liée aux interventions suivant le principe de E+M=K



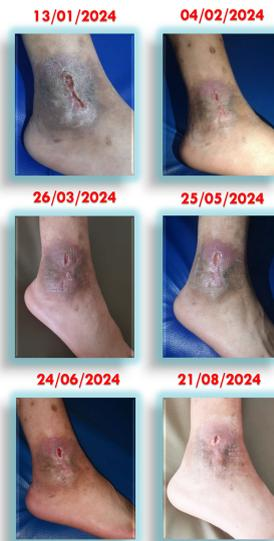

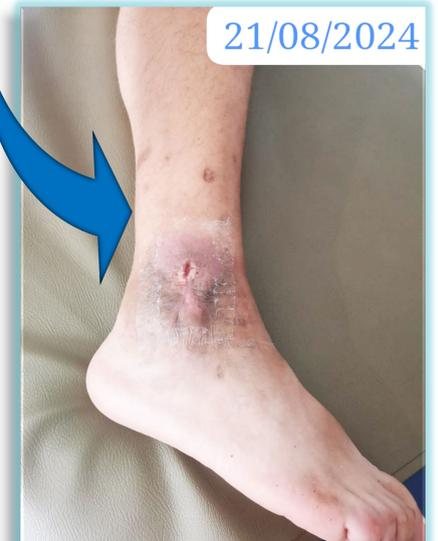

Traitement :

Le traitement a débuté le 31/01/2023 consistant à faire plusieurs séances de chromatothérapie directe par les longueurs d'ondes de régulation (violet/jaune) pendant une année à raison d'une fois /15 jrs, Par la suite on introduit le traitement du terrain par chromatopuncture. Il est à noter que le malade n'a pris aucun antibiotique pendant 19 mois.

Évolution

L'évolution a été marquée par des moments de stagnation, voire parfois d'aggravation de l'état de la plaie, durant la première année, mais en 2024 on note une évolution favorable avec cicatrisation partielle, accompagnée d'une amélioration de la couleur de la peau et des douleurs. Au plan radiologique, une IRM faite en juin 2024 n'a pas retrouvé d'ostéite.

Discussion

Le traitement par chromatothérapie a redonné espoir au patient, ainsi durant les 19 mois le patient n'a pas pris d'antibiotique, le traitement par les longueurs d'onde de la chromatothérapie a amélioré les défenses du corps, a permis une amélioration de l'état de la plaie et des douleurs. Seule la poursuite du traitement avec surveillance clinique permettront à long terme d'évoquer la guérison.